

Quiz/Kvíz

A 55-year-old man was investigated because of melaena. Multiple submucosal nodules were found in the stomach (Fig. 1 on the left) and in the duodenum (Fig. 2 at right). What is your probable diagnosis at endoscopy, which would be confirmed by optical histology?

55letý pacient byl vyšetřován pro melénu. Při gastroskopii byly zjištěny mnohočetné submukózní uzlíky v žaludku (obr. 1 vlevo) a v duodenu (obr. 2 vpravo). Jaká je Vaše pravděpodobná diagnóza při endoskopii, která bude následně potvrzena histologickým vyšetřením?



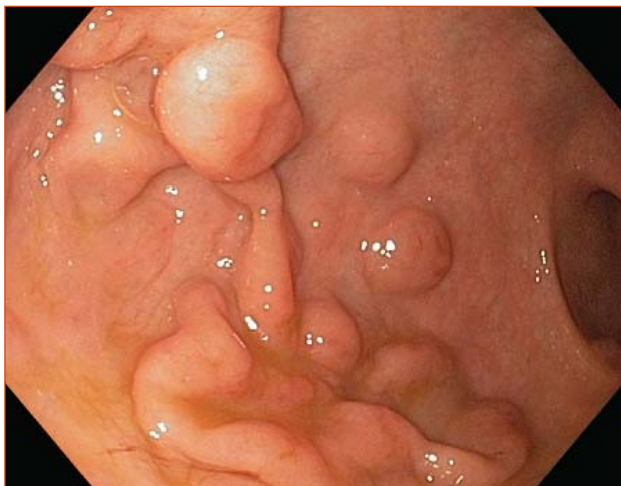

Fig. 1./Obr. 1.



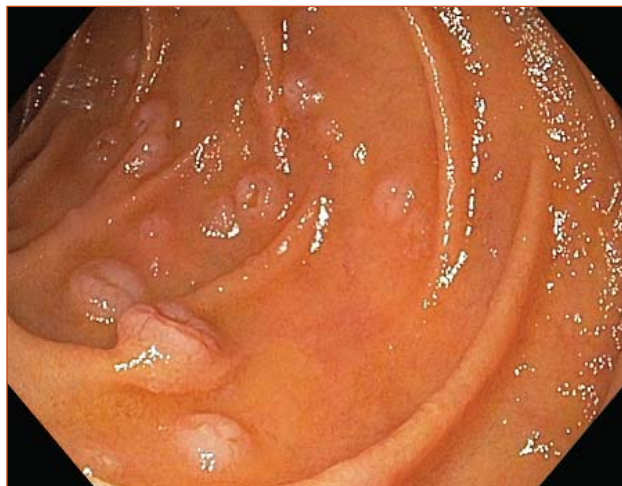

Fig. 2./Obr. 2.

The quiz was prepared by Tomáš Douša, MD (2nd Department of Medicine, Charles University in Praha, Faculty of Medicine at Hradec Králové, University Teaching Hospital, Hradec Králové).

Please send your answers and possible comments to: douda@fnhk.cz.

Kvíz připravil MUDr. Tomáš Douša (LF UK a FN Hradec Králové).

Svoje odpovědi a případné komentáře prosím zasílejte na adresu: douda@fnhk.cz.